♪鼻骨骨折♪

来院時

６歳のＨ君はバットを頭の後ろに持って走っていたら、足が絡んで顔から突っ込んでいきました。顔面部を強打し鼻が折れました。
矢印のラインに飛び出しています。

施術前

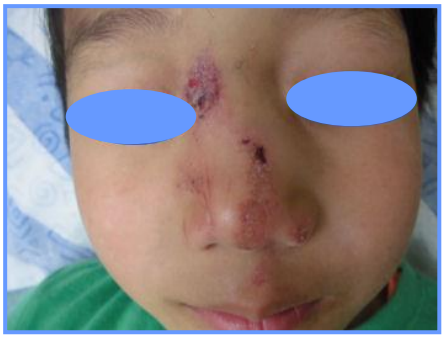

大きくしました。
ずれているのが良く分かりますね。

施術後

まだまだ、見た目には分かりませんが、本人が「らく、らく！」と喜んで頂きました。

2日目

腫れは依然出ています。
毎日が勝負です。
歪んで治してしまうと、骨を削らなくてはなりません。

5日目

腫れも痛みも無くなりました。
もっと嬉しいのは、うちを信頼して連れてきてくれたことです。

驚異的な早さで
良くなってもらうことが
出来ました❤