



左脛骨の不全骨折

49歳のHさんは、足を滑らせて転倒して左足を捻り負傷されました。

MR Iの診断の結果は不全骨折でした。



MRIの診断



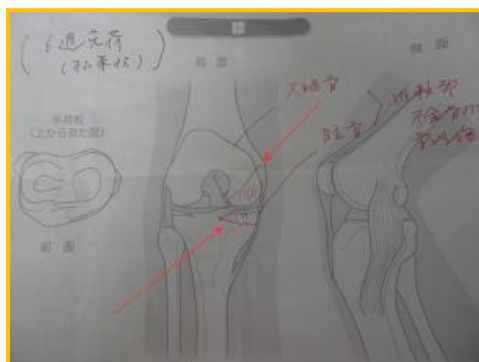

施術前



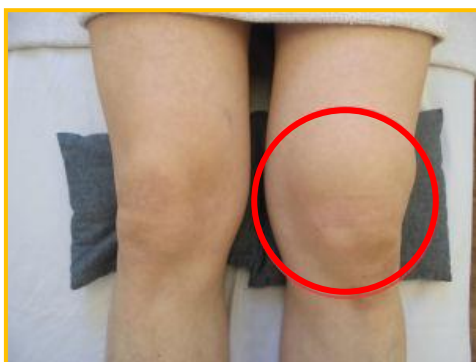

6日目



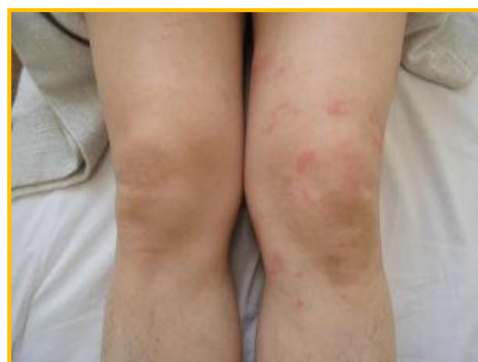

矢印部分が不全骨折（ヒビがはいっている）とのことでした。



左膝の赤丸の方が腫れて激痛で歩くことが出来ません。松葉杖です。歪みを元に戻していきます。

腫れも引いてきたでしょう。元に戻してキチンと固定を施せば腫れも痛みも引きます。今は元気に歩けるようになって頂いております。



サッカーの試合中に骨盤の骨折



レントゲン



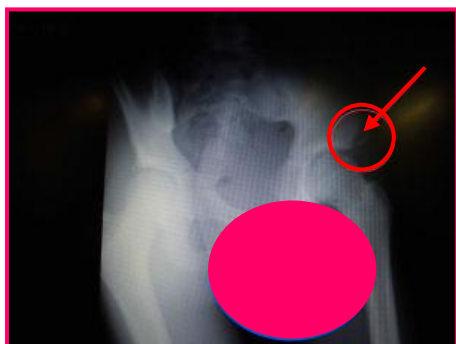

来院時



施術後



13歳のA君は試合中に左の下前腸骨棘を骨折しました。レントゲン写真です。赤丸の中、矢印の所です。歩行不能です。

「足を挙げれるかな？」の問いに、この写真の答えです。



変わりましたね。挙がるようになりました。それよりも、元に戻すと、痛みが軽減されたんです。完治まで時間はかかりますが、驚異的な早さで治していきます。