



☆鎖骨骨折☆



76歳のNさんは台所でお茶を沸かそうとして躓き、床に転倒して右鎖骨を骨折しました。病院ではこのままでは酷いので手術を勧められましたが、娘さんの紹介で来て下さいました。

レントゲン



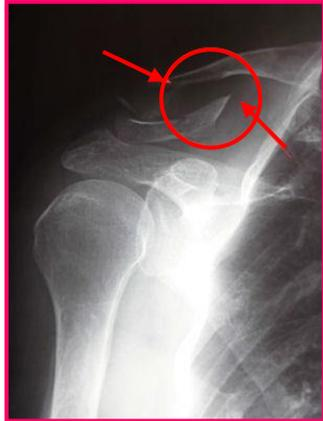

赤丸の中が骨折部分です。酷い
ですね…。本来、矢印同士の骨
は引っ付いていないといけな
い部分です。

来院時

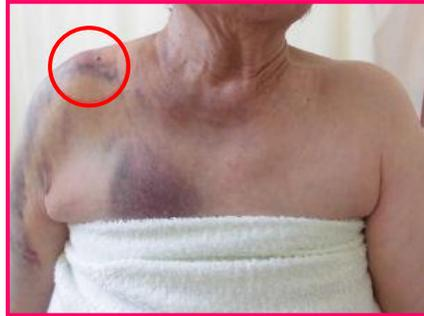

負傷して2日目に来院されまし
た。赤丸の部分は突出しており、
強烈な痛みを伴っています。左
右の肩幅が違うでしょう。完璧
な整復と固定をしていきます。

6日目のレントゲン



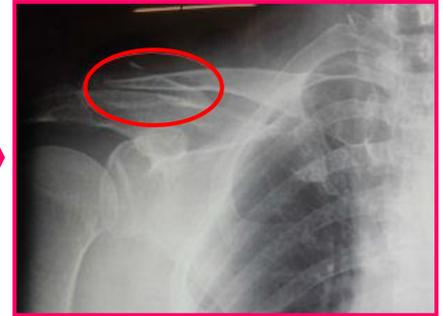

痛みも軽減し、嬉しいくらい、
きれいに引っ付いてきていま
す。



20日目



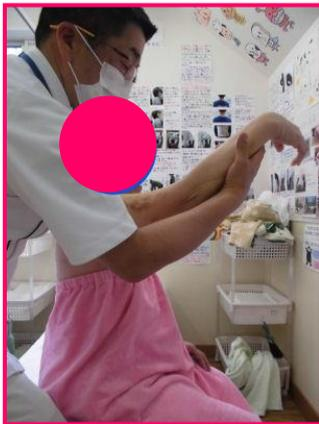

手を挙げていきます。骨折部分
の痛みは、まだ残っています。
今日はこれくらいしか挙がりま
せん。

24日目



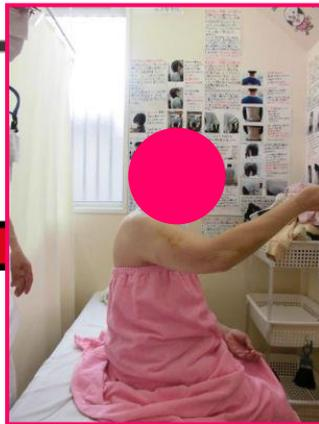

自動で、一人で半分まで挙がるよ
うになりました。痛みは完全に無
くなりました。もう少しですね。
お家の方も安心して微笑ましく
みてもらっています。

27日目



一人で完全挙上出来るようにな
りました。もちろん、痛みも無く、
笑顔で喜んで頂きました。驚異の
早さです。

