

左脛骨の不全骨折

49歳のHさんは、足を滑らせて転倒して左足を捻り負傷されました。
MRIの診断の結果は不全骨折でした。



MRIの診断



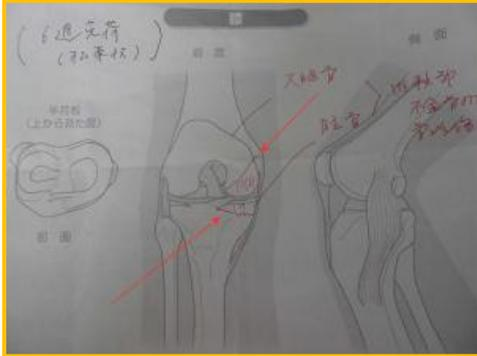

施術前



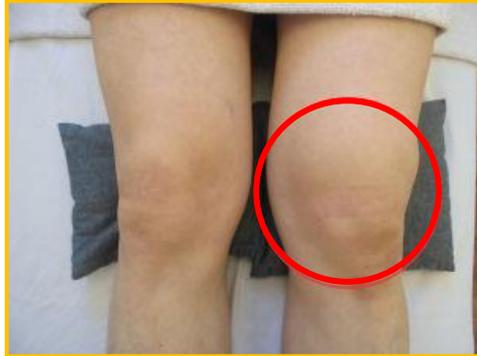

6日目



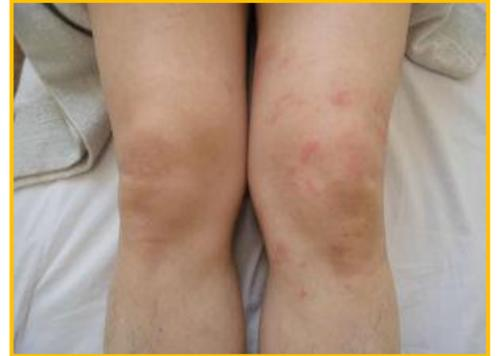

矢印部分が不全骨折（ヒビがはいっている）とのことでした。



左膝の赤丸の方が腫れて激痛で歩くことが出来ません。松葉杖です。歪みを元に戻していきます。

腫れも引いてきたでしょう。元に戻してキチンと固定を施せば腫れも痛みも引きます。今は元気に歩けるようになって頂いております。

サッカーの試合中に骨盤の骨折

レントゲン



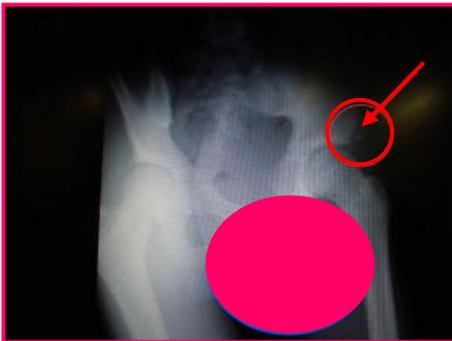

来院時



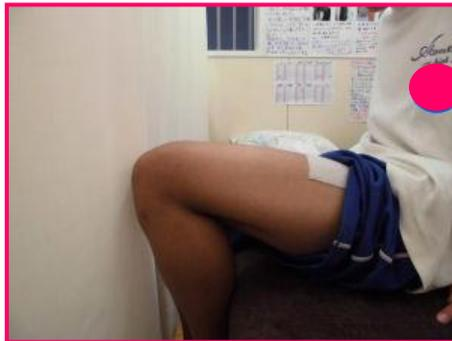

施術後



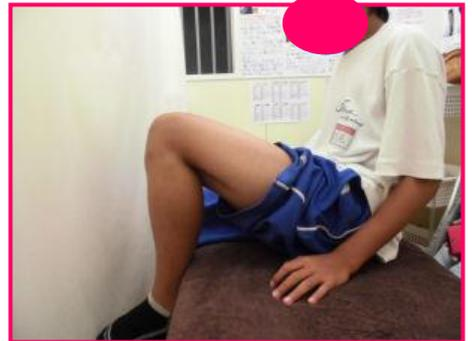

13歳のA君は試合中に左の下前腸骨棘を骨折しました。レントゲン写真です。赤丸の中、矢印の所です。歩行不能です。

「足を挙げれるかな？」の問いに、この写真の答えです。



変わりましたね。挙がるようになりました。それよりも、元に戻すと、痛みが軽減されたんです。完治まで時間はかかりますが、驚異的な早さで治していきます。

♪ 鼻骨骨折 ♪

来院時



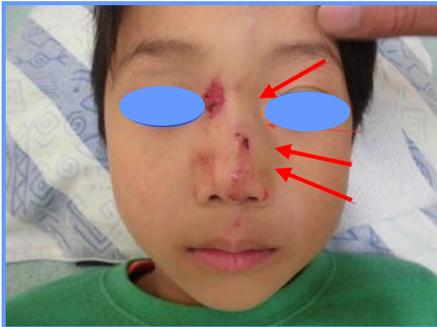

施術前



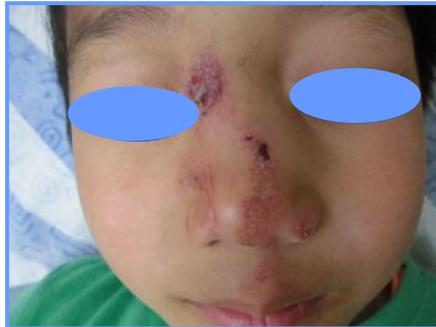

施術後



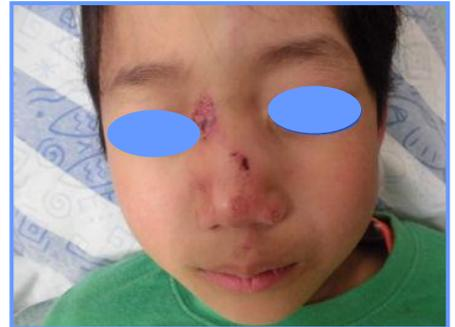

6歳のH君はバットを頭の後ろに持って走っていたら、足が絡んで顔から突っ込んでいきました。顔面部を強打し鼻が折れました。矢印のラインに飛び出しています。

大きくしました。ずれているのが良く分かりますね。



まだまだ、見た目には分かりませんが、本人が「らく、らく！」と喜んで頂きました。



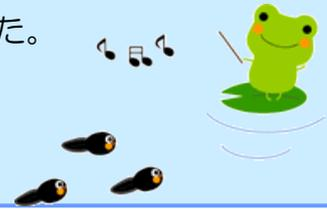

2日目



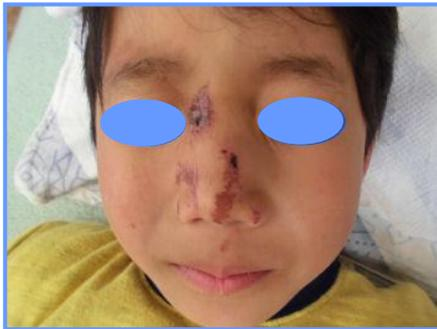

腫れは依然出ています。毎日が勝負です。歪んで治してしまうと、骨を削らなくてはなりません。

5日目



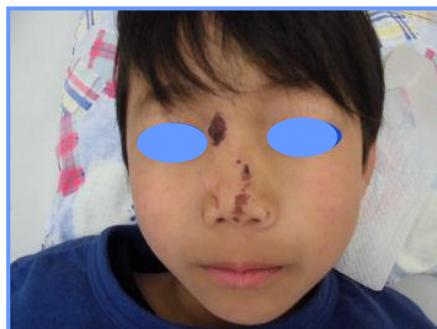

腫れも痛みも無くなりました。もっと嬉しいのは、うちを信頼して連れてきてくれたことです。



驚異的な早さで良くなってもらうことが出来ました♡





☆鎖骨骨折☆



76歳のNさんは台所でお茶を沸かそうとして躓き、床に転倒して右鎖骨を骨折しました。病院ではこのままでは酷いので手術を勧められましたが、娘さんの紹介で来て下さいました。

レントゲン



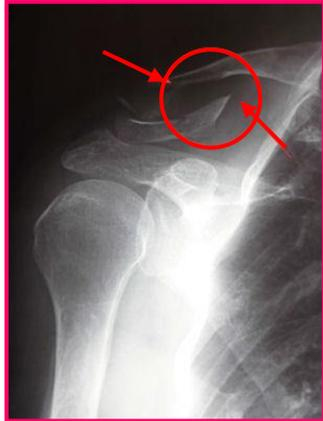

赤丸の中が骨折部分です。酷い
ですね…。本来、矢印同士の骨
は引っ付いていないといけない
部分です。

来院時

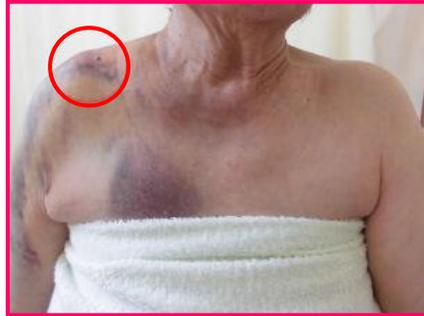

負傷して2日目に来院されまし
た。赤丸の部分は突出しており、
強烈な痛みを伴っています。左
右の肩幅が違うでしょう。完璧
な整復と固定をしていきます。

6日目のレントゲン



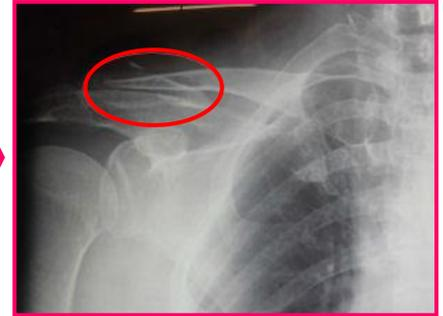

痛みも軽減し、嬉しいくらい、
きれいに引っ付いてきていま
す。



20日目



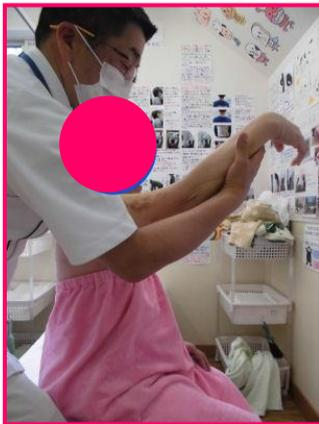

手を挙げていきます。骨折部分
の痛みは、まだ残っています。
今日はこれくらいしか挙がりま
せん。

24日目

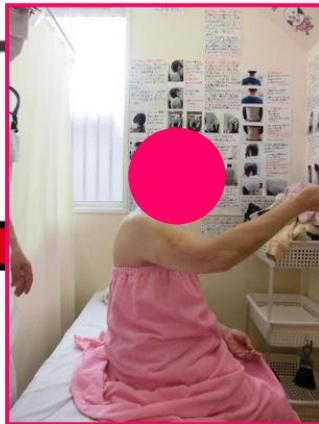

自動で、一人で半分まで挙がるよ
うになりました。痛みは完全に無
くなりました。もう少しですね。
お家の方も安心して微笑ましく
みてもらっています。

27日目



一人で完全挙上出来るようにな
りました。もちろん、痛みも無く、
笑顔で喜んで頂きました。驚異の
早さです。



★鎖骨骨折★

来院時



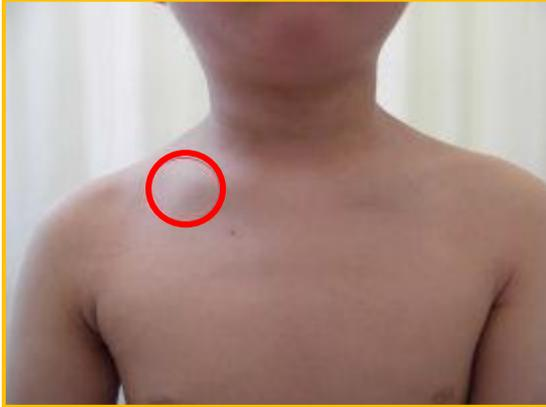

津から鎖骨の骨折の子供さんが来院されました。
整形では「この骨折の仕方なら3か月はかかるね。」と言われました。
ケガをして12日目に来院されました。
バッチリ！元に戻しました。
今日を含めて2回で終わります。
赤丸の箇所が骨折部分です。



来院時



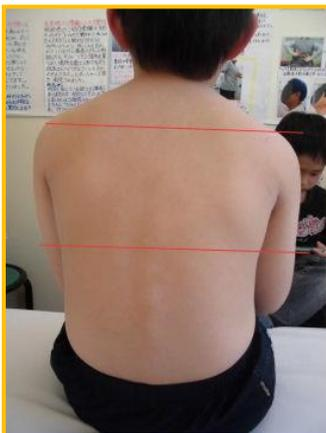

後ろ姿です。
歪みがあるまま固定をしたようですね。
しっかり歪んでいますね。



施術前



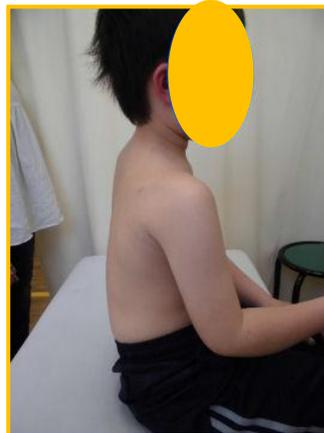

「挙げれるかな？」
と尋ねてみたら写真の通りです。
挙げる事ができません。

施術後



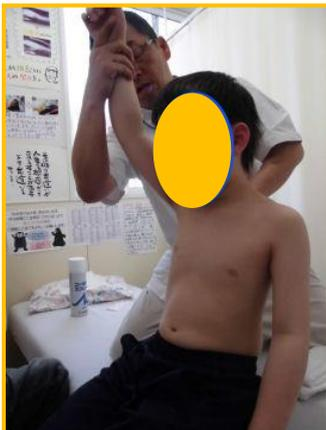

痛みは少し残るものの肩は挙げれるようになりました。
お母さんは「**次で治りますよ。**」という言葉信じられないような顔で私の話を聞いて下さっていました。

2回目



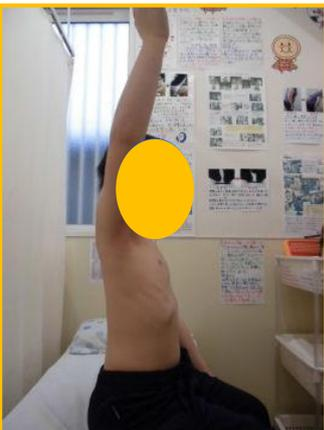

見ての通り自力で挙がるようになりました。
負傷日から15日目です。
本日、治癒です。





☆肋骨骨折☆

施術前



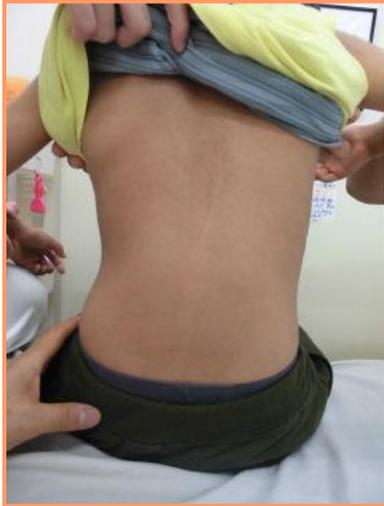

施術後



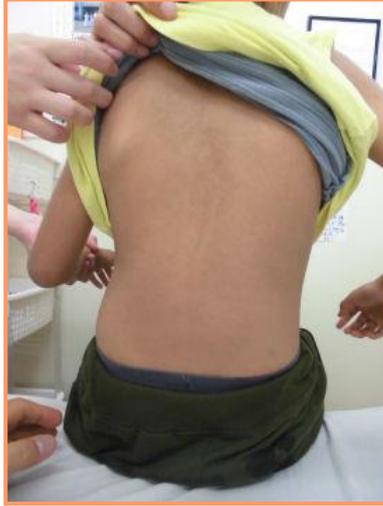

A君7歳は「うんてい」から落ち左の肋骨を2本折ってしまいました。

折れ方が酷く、レントゲン写真から胃に残っている食物とガスで閉塞を起こす可能性があるということで大病院へ回されましたが、お母さんが泣きながら「坂本先生に診てもらいたい。」と訴えられましたが「心配ない。」との診断を受けて施術に入りました。

下の写真は元に戻した写真です。

実はこれが一番大事でこの後、お母さんから「息子の顔色が変わった！」（良くなったという意味です）と言われました。

分かりにくいですか？左の脇腹のラインを比較してみてください。

10日で治癒しました。



☆背骨の骨折と診断されました☆

MRIの画像



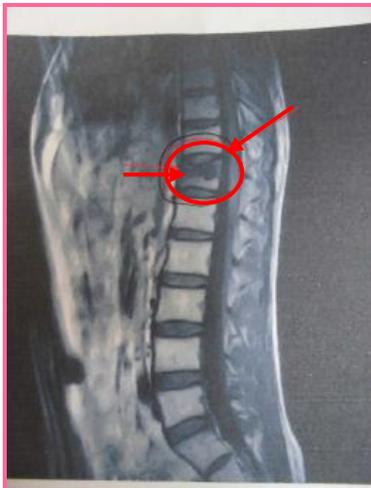

施術前



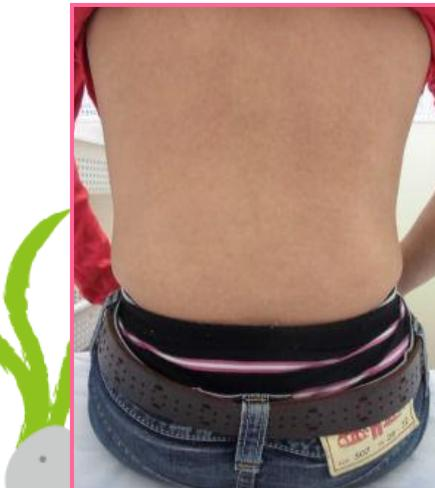

施術後



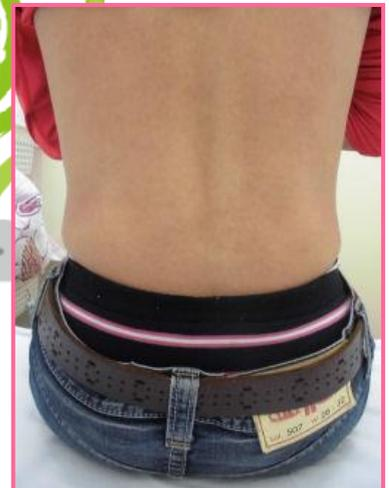

39歳のOさんは背骨の骨折と言われて1ヶ月間コルセットを巻いていました。痛みがきつく知人に聞かれて1時間かけて来院されました。赤丸部分が骨折と診断されたところです。

歪みは分かりにくいですが、歪みを元に戻しました。施術後と比較してみてください。



一か月の間、痛みに悩んでいたのがウソの様に楽になって帰って頂きました。



♪ 上腕骨の大結節骨折 ♪

64歳のIさんは自宅の柵を乗り越えようとして転倒して右肩を強打して骨折しました。
 痛みはきつく、手は腫れ、手指は痺れていましたが完璧に戻しました。
完璧に戻せば下記のように、医学の常識では考えられない早さで治っていきます。

レントゲン



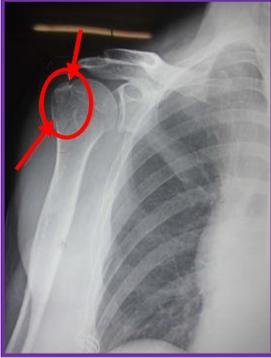

来院時



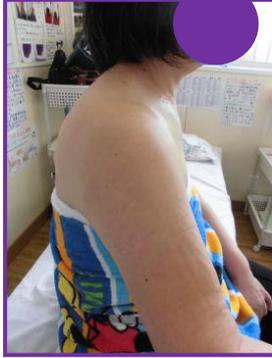

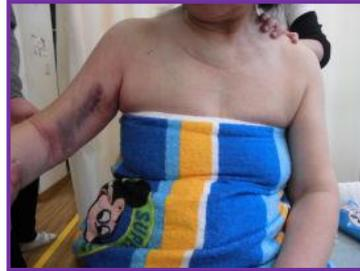

どーんと、右肩から転倒したため、右上腕の内側と右肋骨が一緒になって内出血が著明に出ました。

5日目



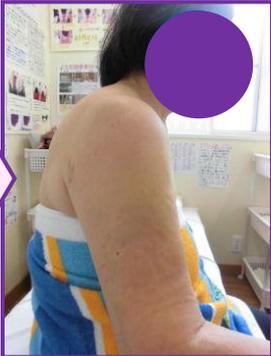

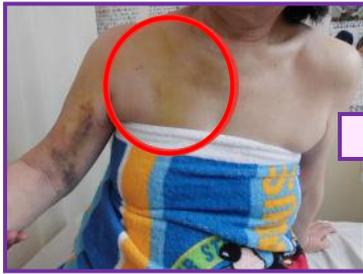

赤丸の胸の所に内出血が出てきました。もちろん、手は挙がりません。

11日目



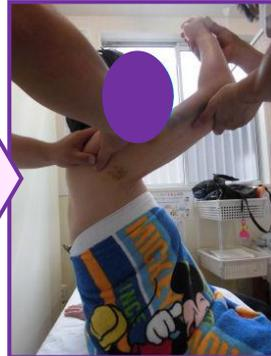

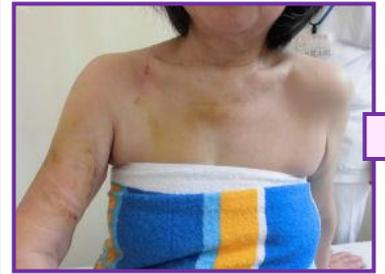

他動運動で手を挙げる練習に入ります。ここからが、完璧な整復が治癒に向けて驚異的な早さを発揮していきます。

18日目



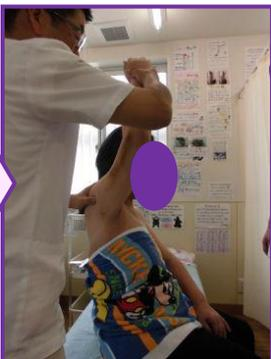

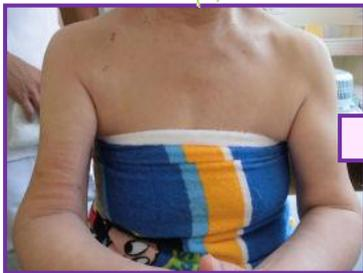

内出血も無くなってきました。まだまだ他動的ですが、手は挙がるようになってきています。奈良県からの来院ですが大変喜んで頂いております。

23日目



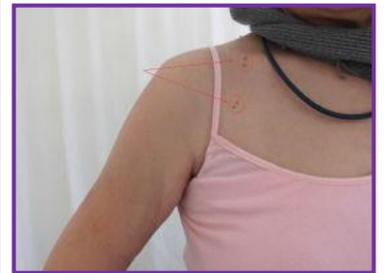

一人で挙げられるようになりました。凄い早さで良くなっていくことに本人さんも驚いて下さっております。

★左の橈骨骨折★

来院時



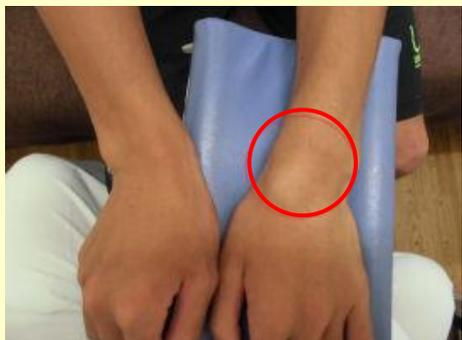

16歳S君は、サッカーの練習中人とぶつかり転倒し、左手首を衝いて骨折しました。左手の赤丸のところは右手と比べて腫れていますよね。

レントゲン



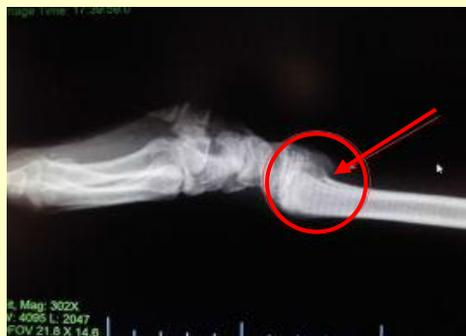

矢印、赤丸のところは、
良く分かりますね。

初診時の手首の横径差



左手首が随分腫れています。整復時、その瞬間、本人の口から「**楽になった！！**」という言葉通り同じ太さに戻りました。お母さんにも傍で元に戻るところを見て頂きました。

5日目



痛みはどんどん
軽減してきました。

15日目



腫れも引き、痛みは
全く無くなりました。

21日目



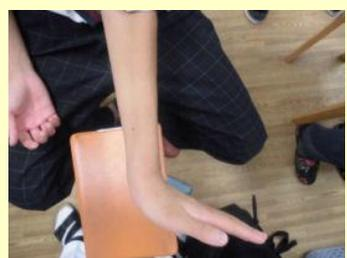

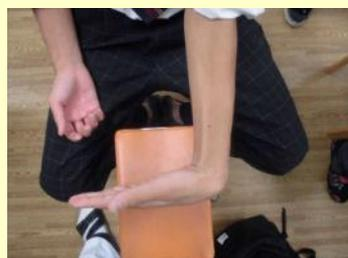

本日治癒です。
医学を覆す驚異の早さです。
治るだけではありません。
一切のリハビリも必要ありません。

★左手の前腕骨骨折★

9歳のA君は遊んでいてドッジボールを受けた時に自分の左手の前腕部分が左膝に当たり骨折してしまいました。

レントゲン	来院時	
		
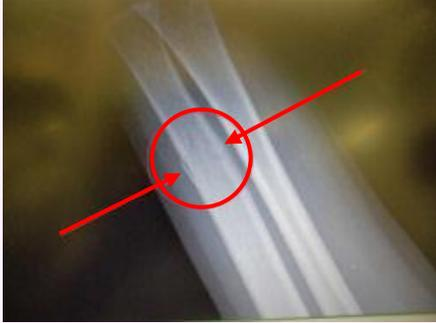

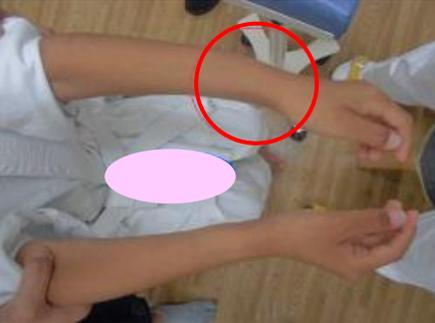

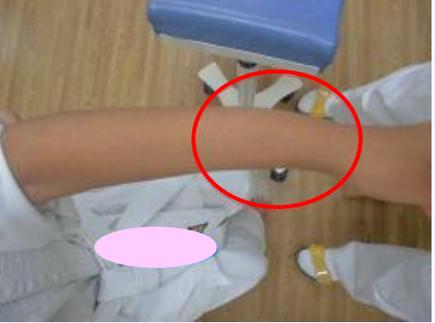

<p>傷めたのは左手の尺骨です。赤丸の所が負傷部位です。簡単なんですけど嘗めてかからないことなんです。</p>	<p>赤丸の部分が激痛です。</p>	<p>手は曲がっています。やることは、ただ一つ。完璧な整復だけです。医療の世界を変えるほどの早い治療です！</p>
2日目	8日目	12日目
		
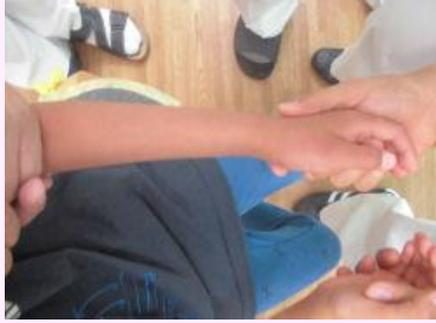

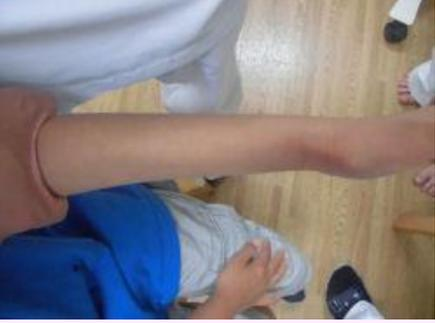

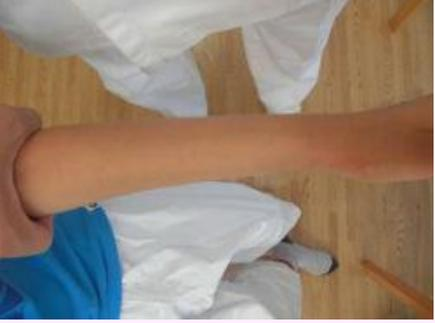

<p>痛みは軽減してきました。後はどうすれば、早く治るのか？これだけを考える。</p>	<p>真っ直ぐになってきましたね。痛みはありません。</p>	<p>連れてきたおばあちゃんは「本当に折れているの？」と聞かれるほど良くなりました。</p>
19日目		
		
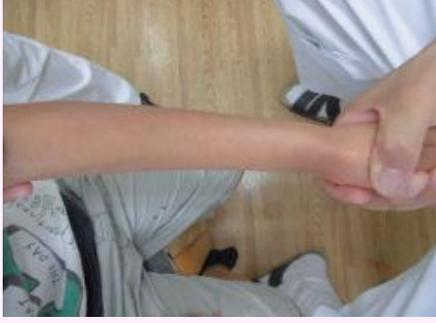

<p>治癒です!!理屈抜きの早さで治りました。</p>		

♪ 手首の骨折 ♪

手術しないで驚異的な早さで治る経過を見てみて下さい!!

来院時	レントゲンの写真		1日目の施術後
			
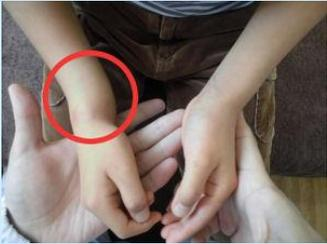

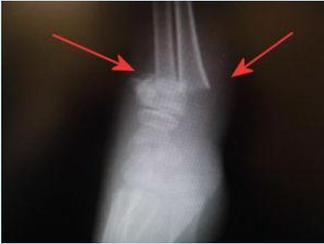

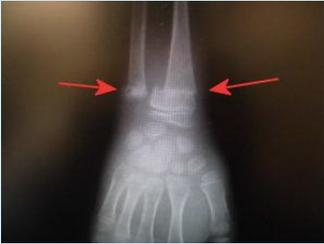

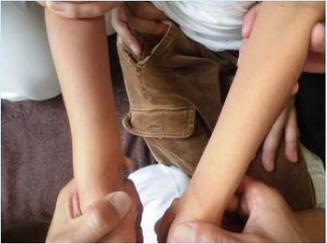

<p>9歳のA君は大縄跳びをしていて転倒し、手首を骨折しました。外観はひどい歪みがあります。</p>	<p>完全転位を認められていますね。痛みは半端ないきつい痛みが出ています。</p>	<p>2本共、酷い転位が見られ、折れています。</p>	<p>真っ直ぐになってきましたが、まだまだです。</p>
2日目	7日目	15日目	26日目
			
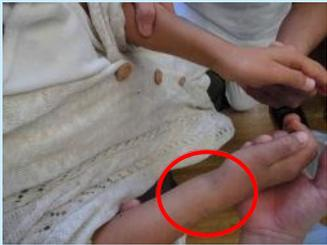

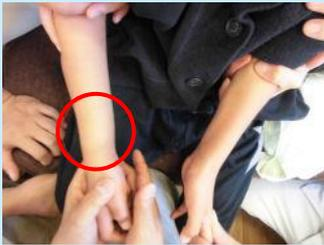

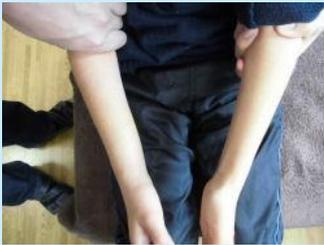

<p>内出血も出てきて腫れもあり、痛みもあります。</p>	<p>真っ直ぐにはなりましたが、まだまだ予断を許さない状態です。痛みは軽減してきました。</p>	<p>仮骨（新しい骨）が形成（出て）してきました。痛みはありません。リハビリの開始です。</p>	<p>腫れも引いてきました。</p>
30日目			
			
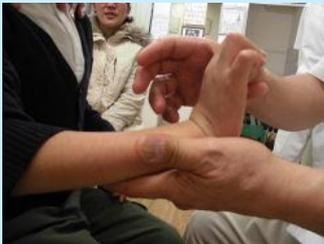

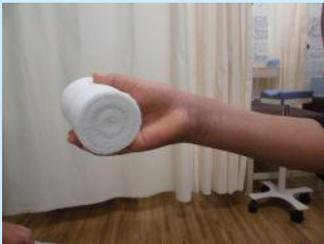

<p>手首も曲がるようになり、物も持てるようになりました。 驚異的な早さで30日目にして本日治癒です。</p>			

☆左親指の骨折☆

14歳のI君は、野球の練習中キャッチャーでボールを受けて負傷しました。

来院時		レントゲン	
			
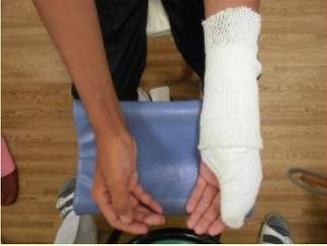

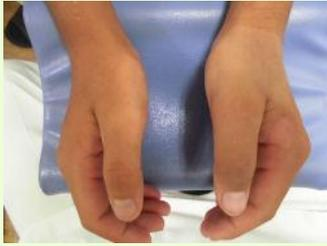

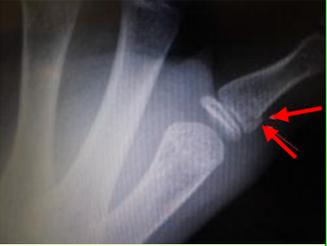

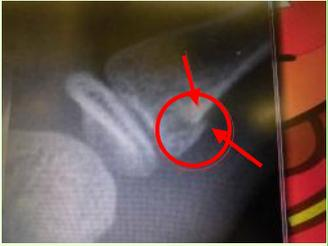

固定されて来院されました。 右は固定を外した写真です。		レントゲンの写真です。 右は分かりやすいように拡大しました。	
3日目		8日目	
	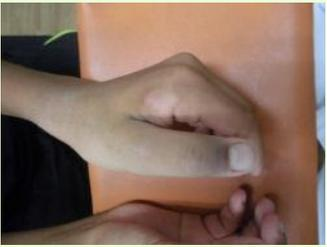 腫れが出だしました。 転位の無い骨折でも 元に戻します。そして 指が曲がるようにし てあげること。曲がら なくなるのは元に戻 してないんですよ。		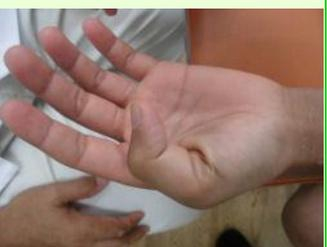 まだ曲げることは 出来ません。
12日目		18日目	
			
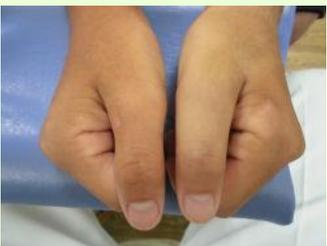

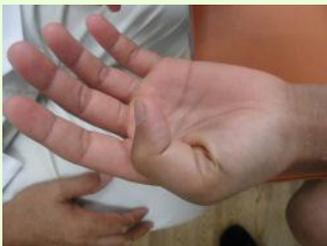

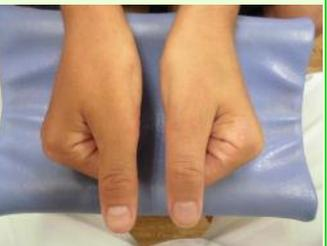

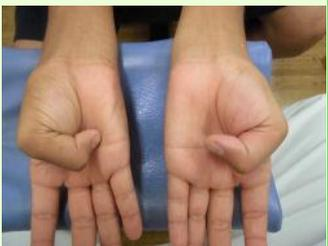

まだ完全に曲げることができません。 でも、良くなっています。		腫れも引き、曲がるようになりました。 本日治癒です。	